



Bild arkiv



1 - psoriasis fot hyper keratos före behandling



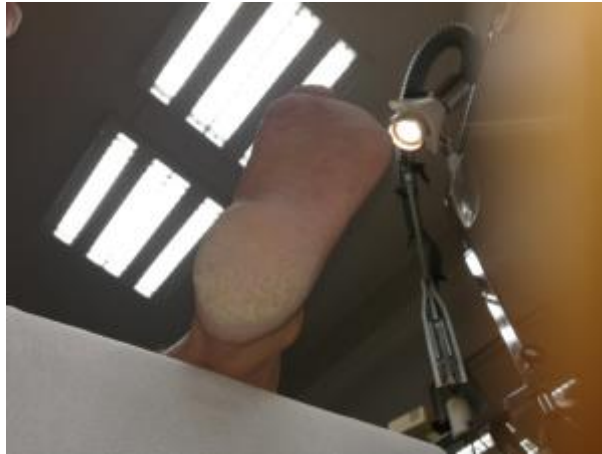

2 - psoriasis fot före behandling



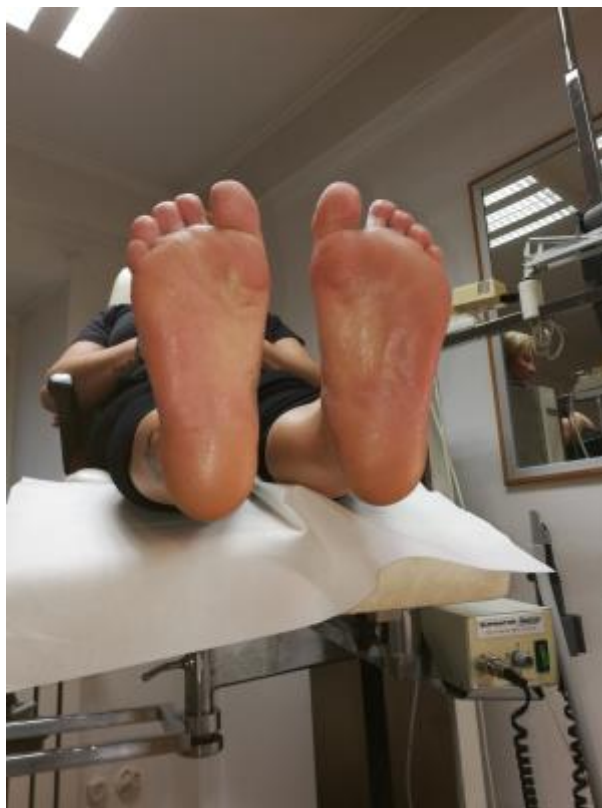

3 - Psoriasis fot efter behandling



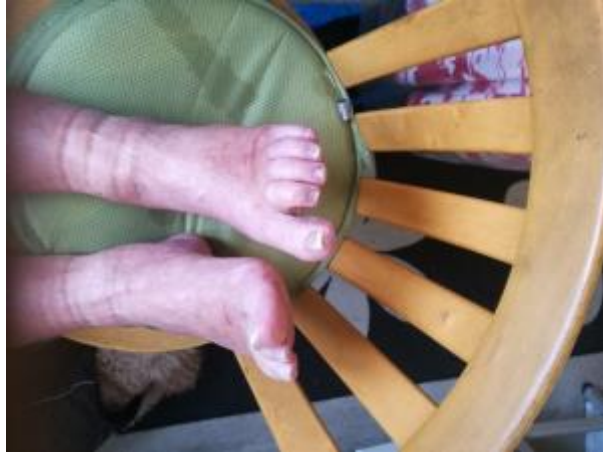

4 - Fot med unguis inkarnatum samt subunguinal keratos.